

# 卡介苗接種部位局部膿瘍 臨床處置建議



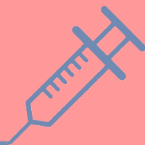

5個月大後接種卡介苗之嬰幼兒，約有半數在接種卡介苗6週後出現化膿現象，一般在接種後4個月自動癒合結痂，留下膚色小疤痕。少部分嬰幼兒在接種4個月後，接種部位腫脹及膿瘍直徑大於2公分，建議醫師可採行以下措施：



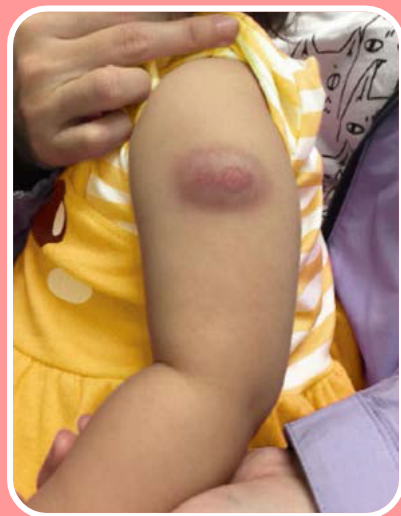

- 若膿瘍及紅腫未再擴大，可持續觀察待其自動縮小或排膿癒合，每1至2個月回診1次。叮嚀家長避免衣服縫線磨擦該處皮膚。
- 再觀察1至3個月後，膿瘍及紅腫未有消退跡象或持續變大，才需考慮依病灶情形採用針頭抽吸排膿；**不宜採用手術切除。**
- 若傷口流出液體，清潔乾淨後保持乾燥，可用OK繃或紗布覆蓋。
- 若傷口持續有滲出液等情形，可考慮使用口服或局部抗結核藥物，宜轉診兒童感染科。**不宜使用外用類固醇藥膏。**